Comenzado el	[redacted]
Estado	[redacted]
Finalizado en	[redacted]
Tiempo empleado	[redacted]
Puntos	6,00/7,00
Calificación	8,57 de 10,00 (85,71%)
Comentario	Apto

Información



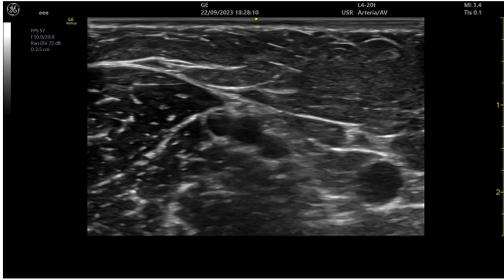

Pregunta 1

Correcta

Se puntúa 1,00 sobre 1,00

¿Qué estructuras identificas en esta imagen ecográfica?

Seleccione una:

- a. Vena cefálica, venas braquiales y vena basilica y nervio mediano.
- b. Vena basilica, arteria radial, venas braquiales y nervio mediano.
- c. Venas cefálica, arteria radial, venas braquiales y nervio mediano.
- d. Vena basilica, venas braquiales, arteria braquial y nervio mediano. ✓

Pregunta 2

Correcta

Se puntúa 1,00 sobre 1,00

¿Qué características sonoanatómicas definen a la vena basilica? Señala la incorrecta.

Seleccione una:

- a. Se encuentra en la parte externa del brazo y posee numerosas válvulas. ✓
- b. Trayectoria bastante recta y regular.
- c. Alejada de estructuras de riesgo.
- d. Primera vena de elección para la canalización de catéteres ecoguiados.

Información



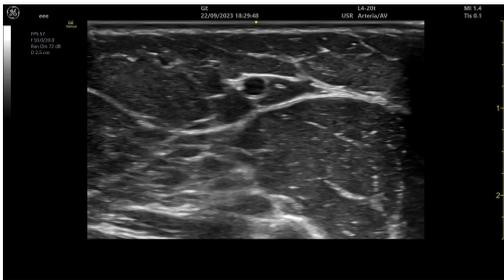

Pregunta 3

Correcta

Se puntúa 1,00 sobre 1,00

¿Con que paso del protocolo RaPeVa se corresponde la imagen ecográfica anterior?

Seleccione una:

- a. Paso 4.
- b. Paso 2.
- c. paso 6
- d. Paso 5 ✓

Pregunta 4

Incorrecta

Se puntúa 0,00 sobre 1,00

De acuerdo a la profundidad de la vena de la imagen anterior. Señala la correcta.

Seleccione una:

- a. Es una vena apta para canalizar un catéter venoso periférico corto de 3cm de longitud.
- b. Es la primera vena de elección para canalizar un PICC debido a sus características.
- c. Debido a su cercanía a estructuras de riesgo es seguro canalizarla en plano longitudinal. ✗
- d. El traductor de la sonda está colocado en la zona roja debido a las características de la vena.

Información



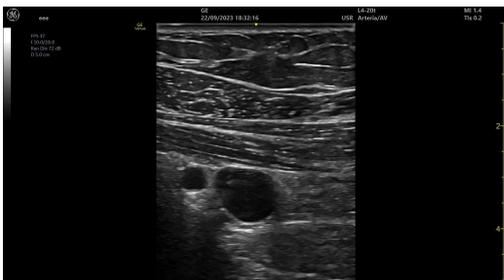

Pregunta 5

Correcta

Se puntúa 1,00 sobre 1,00

¿Qué estructuras ecográficas distingues en la imagen superior?

Seleccione una:

- a. Arteria braquial y vena basilica.
- b. Vena braquial y arteria braquial.
- c. Vena axilar y arteria humeral. ✓
- d. Vena axilar y vena cefálica.

Pregunta

6

Correcta

Se puntúa 1,00 sobre 1,00

¿A qué paso del protocolo RaPeVa corresponde la imagen?

Seleccione una:

- a. Paso 3.
- b. Paso 6. ✓
- c. Paso 4.
- d. Paso 7.

Pregunta

7

Correcta

Se puntúa 1,00 sobre 1,00

¿Dónde se colocará la sonda lineal para conseguir esta imagen ecográfica?

Seleccione una:

- a. En la zona verde de Dawson.
- b. En la fosa antecubital.
- c. En la zona supraclavicular.
- d. En línea axilar anterior a nivel infraclavicular. ✓

Actividad previa

◀ Caso práctico 1 - Módulo 2

Ir a...

Fundación para el Desarrollo de la Enfermería

<https://www.fuden.es>